Oděrka v obličeji



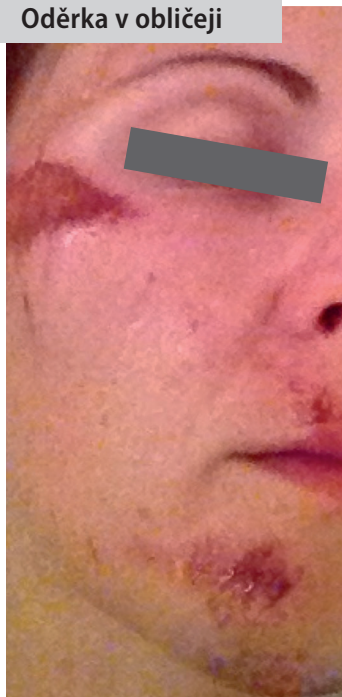

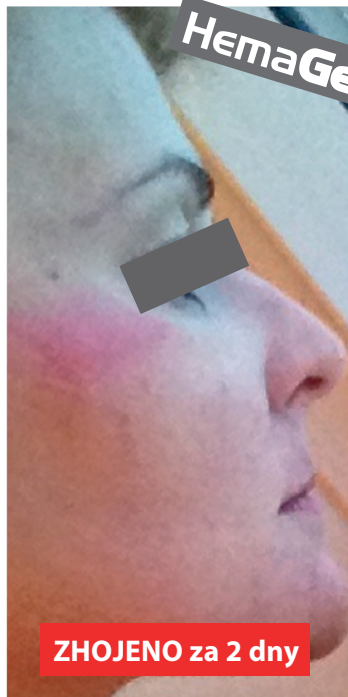

HemaGel®

ZHOJENO za 2 dny

Popálenina IIb stupně - o letlampu

Muž 52 let

V prvních 4 dnech chybně aplikován HemaCut SPRAY



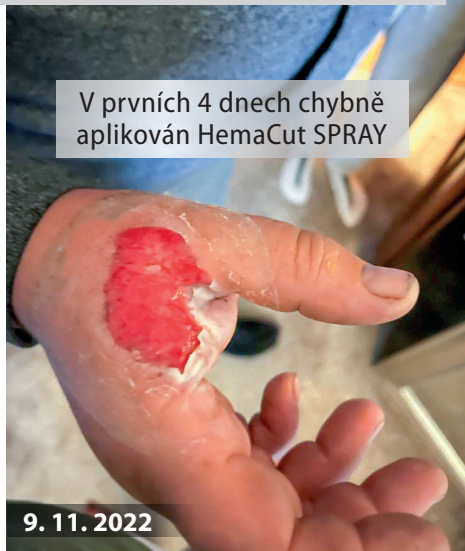

9. 11. 2022

4 dny - provedeno celkem 5 aplikací,
spotřeba ½ tuby HemaGel NEW 30g.



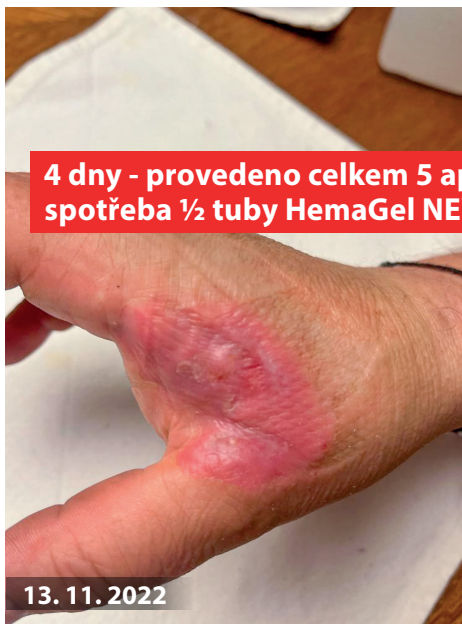

13. 11. 2022



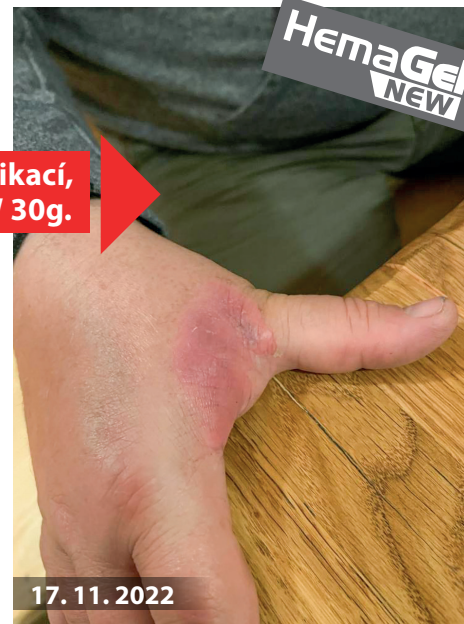

17. 11. 2022

HemaGel®
NEW

Nehojící se defekt na noze
Žena 70 let - diabetička



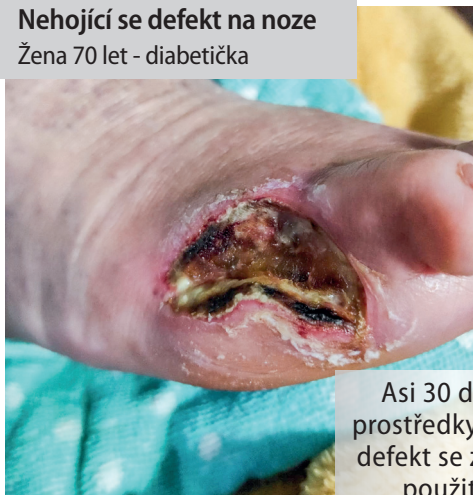

Asi 30 dní aplikovány jiné
prostředky – léčba neúspěšná,
defekt se zhoršoval. Následně
použit HemaGel NEW.



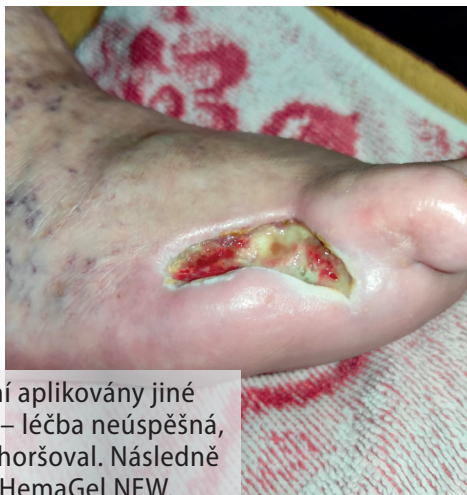

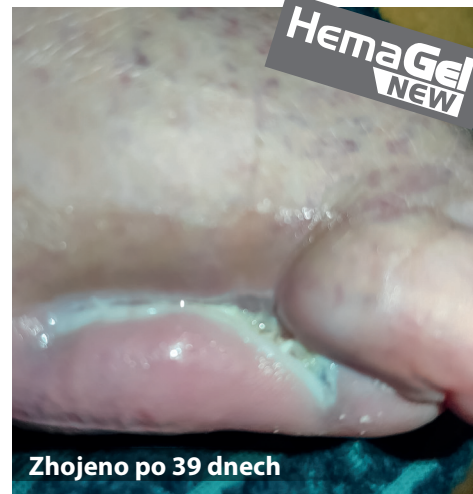

Zhojeno po 39 dnech